

ANWENDUNGSBEOBACHTUNG

Allgemeine Angaben

weiblich, Jahrgang 1949

Ausgangslage

2. – 3. gradige Verbrennung im Gesicht. Mit frei liegendem Knorpel im Bereich der Anthelix am rechten Ohr

Vorgehen

Behandlung mit ProHeal®. Insgesamt 7 Applikationen



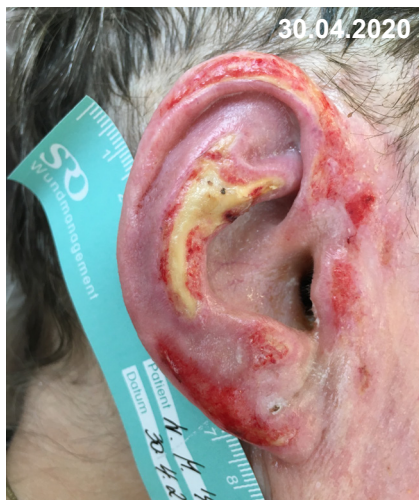

Ausgangsbefund Status nach 19 Tage Behandlung mit Ialugen® plus



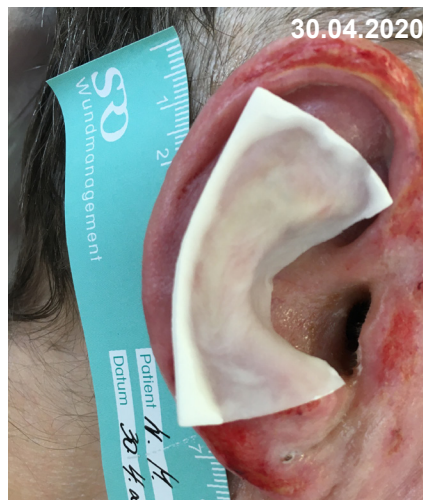

1. Applikation von ProHeal®



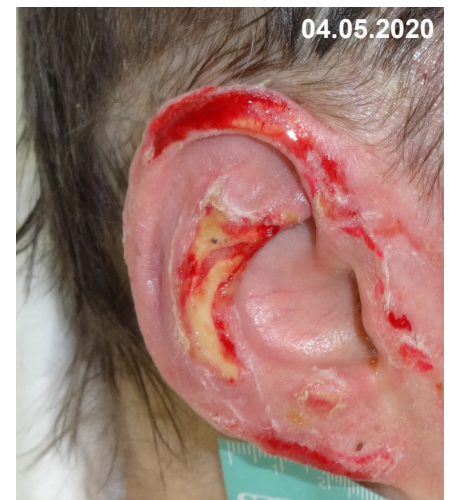

nach 4 Tagen



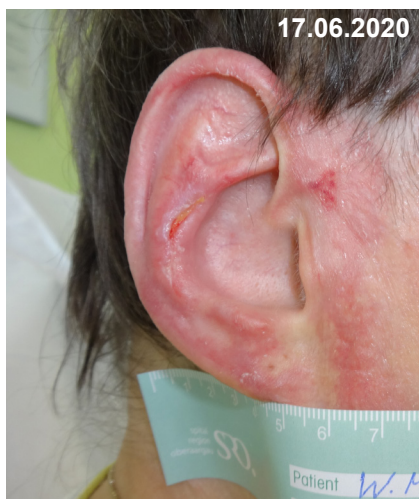

nach 7 Wochen

Beurteilung

Innerhalb von 7 Wochen und insgesamt 7 ProHeal® Applikationen, ist die Wunde ohne sichtbare Narbenbildung abgeheilt.



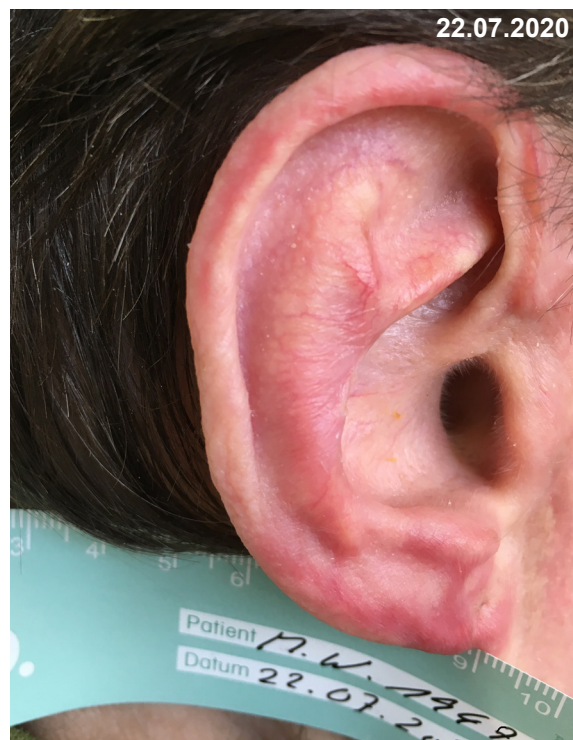

Abgeschlossene Wundheilung nach 3 Monaten ohne sichtbare Narbenbildung.

Fallbeispiel erstellt mit freundlicher Genehmigung von Herr Dr. med. Dominik Lüdi, SRO AG, Langenthal